

ЛИМФАТИЧЕСКАЯ СИСТЕМА КОРОВЫ

ЛИМФОЦЕНТРЫ ТАЗА И ТАЗОВОЙ КОНЕЧНОСТИ

15. Подвздошнокрестцовый л. ц. – *lc. ileosacrale*
на тазовой поверхности крестцовой кости, конечных сегментах брюшной аорты и каудальной полов в., дренаж стенок таза, органов таза и нижележащих лимфоцентров
- a. Подвздошные медиальные л. уу. – *lnn. iliaci mediales*
на конечных сегментах аорты и общей подвздошной в.
- b. Подвздошные латеральные л. уу. – *lnn. iliaci laterales*
вдоль окружных подвздошных глубоких а. и в.
- c. Подвздошные внутренние (подчревные) л. уу. – *lnn. iliaci interni [hypogastrici]*
возле внутренних повздошных а. и в. и их ветвей
- d. Анально-прямокишечные л. уу. – *lnn. anorectales*
забрюшинно, на дорсолатеральной поверхности прямой кишки и анального канала
16. Подвздошнобедренный л. ц. [паховый глубокий] – *lc. ileofemorale [inguinale profundum]*
на входе в тазовую полость, вдоль наружных подвздошных а. и в.
- a. Подвздошные наружные л. уу. – *lnn. iliaci externi*
на краниальной поверхности тела подвздошной кости вдоль наружных подвздошных а. и в.
- b. Надчревный глубокий каудальный л. у. – *ln. epigastricus caudalis profundus*
непостоянный, вдоль каудальных надчревных а. и в., вблизи гребня лонной кости. Дренаж вентральной брюшной стенки
17. Паховобедренный [паховый поверхностный] л. ц. – *lc. inguinofemorale [inguinale superficiale]*
в латерокаудальной части брюшной стенки. Дренаж брюшной и вентральной тазовой стенок, поверхностной части бедра и наружных половых органов
- a. Паховые поверхностные л. уу. – *lnn. inguinales superficiales*
поверхности в лонной области:
- 1a) Мошоночные л. уу. – *lnn. scrotales*
вдоль дорсолатеральной поверхности полового члена, впереди и позади от семенного канатика. Дренаж полового члена и мошонки
- 2a) Л. уу. молочной железы – *lnn. mamarii*
на каудодорсальной поверхности молочной железы. Дренаж: вымени и вульвы (половых губ)
- b. Тазовый л. у. – *ln. coxalis*
вдоль вентральной поверхности маклока, медиально от м. напрягателя широкой фасции
- c. Тазовый добавочный л. у. – *ln. coxalis accessorius*
непостоянный, внутри или латеральнее м. напрягателя широкой фасции
- d. Подподвздошные л. уу. – *lnn. subiliaci*
в коленной складке, посередине между тазовым бугром и коленной чашечкой
18. Седалищный л. ц. – *lc. ischiadicum*
в ягодичной области, области седалищного бугра латерально от крестцовобугорной широкой связки. Дренаж региональной мускулатуры и кожи
- a. Седалищные л. уу. – *lnn. ischiadici*
в малой седалищной вырезке, латерально от крестцовобугорной широкой связки, возле каудальных ягодичных а. и в.
- b. Ягодичный л. у. – *ln. gluteus*
вблизи большой седалищной вырезки, латерально от крестцовобугорной широкой связки
- c. Бугорный л. у. – *ln. tuberalis*
непостоянный, подкожный, дорсомедиально от седалищного бугра
19. Подколенный л. ц. – *lc. popliteum*
в подколенной области, дренаж области голени и стопы
- a. Подколенные глубокие л. уу. – *lnn. poplitei profundum*
в подколенной ямке, каудопроксимально от икроножной м.

ЛИМФОЦЕНТРЫ ОРГАНОВ БРЮШНОЙ ПОЛОСТИ

11. Поясничный л. ц. – *lc. lumbale*
вдоль брюшной аорты и каудальной полов в., дренаж глубоких слоев дорсальной брюшной стенки и органов поясничной области
- a. Поясничные аортальные л. уу. – *lnn. lumbales aortici*
вдоль брюшной аорты и каудальной полов в.
- b. Собственные поясничные л. уу. – *lnn. lumbales proprii*
непостоянные, возле межпозвоночных отверстий 13-го грудного и поясничных позвонков
- c. Почечные л. уу. – *lnn. renales*
возле почечной а. и в., в воротах почки
12. Чревный л. ц. – *lc. celiacum*
вдоль чревной а. и ее ветвей, дренаж органов брюшной полости,
- a. Чревные л. уу. – *lnn. celiaci*
вдоль чревной а.
- b. Правые л. уу. рубца – *lnn. ruminales dextri*
в продольном правом желобе рубца
- c. Левые л. уу. рубца – *lnn. ruminales sinistri*
в продольном левом желобе рубца
- d. Краниальные л. уу. рубца – *lnn. ruminales craniales*
в краниальном желобе рубца
- e. Л. уу. сетки – *lnn. reticularis*
на сетке
- f. Л. уу. книжки – *lnn. omasiales*
вдоль левой желудочной а. и в., вблизи кривизны книжки
- g. Рубцовосычуговые л. уу. – *lnn. ruminoabomasiales*
между краниоцентральной раем рубца и прилегающей частью сычуга
- h. Сетковосычуговые л. уу. – *lnn. reticuloabomasiales*
в углу между рубцом, сеткой, книжкой и сычугом
- i. Дорсальные л. уу. сычуга – *lnn. abomasiales dorsales*
вдоль малой кривизны сычуга
- j. Вентральные л. уу. сычуга – *lnn. abomasiales ventrales*
вдоль каудальной части большой кривизны сычуга
- k. Печеночные [портальные] л. уу. – *lnn. hepatici [portales]*
в воротах печени
- l. Печеночные добавочные л. уу. – *lnn. hepatici accessorii*
вдоль дорсальной края печени, возле каудальной полов вены
- m. Поджелудочно-двенадцатиперстные л. уу. – *lnn. pancreatoduodenales*
на нисходящей части 12-перстной кишки и поджелудочной железе
- n. Селезеночные л. уу. – *lnn. lienales*
вдоль селезеночной а. и в., над преддверием рубца
13. Брыжеечный краниальный л. ц. – *lc. mesentericum craniale*
вдоль краниальной брыжеечной а. и ее ветвей, дренаж кровоснабжаемых ими органов
- a. Л. уу. тощей кишки – *lnn. jejunales*
в брыжееке, рядом с тощекишечными аа. и вв.
- b. Подвздошнослепые л. уу. – *lnn. iliocecales*
в подвздошнослепой складке брюшины
- c. Ободочные л. уу. – *lnn. colici*
вдоль сегментов ободочной кишки
14. Брыжеечный каудальный л. ц. – *lc. mesentericum caudale*
вдоль каудальной брыжеечной а. и ее ветвей, дренаж нисходящей части ободочной кишки и прямой кишки
- a. Брыжеечные каудальные л. уу. – *lnn. mesenterici caudale*
в брыжееке ободочной и прямой кишки, возле каудальной брыжеечной а. и ее ветвей

ЛИМФОЦЕНТРЫ ГОЛОВЫ

1. Околоушной л. ц. – *lc. parotideum*
возле околоушной слюнной железы. Дренаж мозгового отдела головы
- a. Околоушные поверхностные л. уу. – *lnn. parotidei superficiales*
растрально от околоушной слюнной железы
- b. Околоушные глубокие л. уу. – *lnn. parotidei profundum*
в околоушной слюнной железе или медиально от нее
2. Нижнечелюстной л. ц. – *lc. mandibulare*
в задней половине межчелюстного пространства, дренаж лицевой отдела головы
- a. Нижнечелюстные л. уу. – *lnn. mandibulares*
в межчелюстном пространстве, возле сосудистой лицевой вырезки тела нижней челюсти
- b. Крыловидный л. у. – *ln. pterigoideus*
непостоянный, возле переднего края ветви нижней челюсти, ростоомедиально от крыловидной мышцы. Дренаж твердого неба
3. Заглоточный л. ц. – *lc. retropharyngeum*
дренаж носовой полости, глотки, гортани
- a. Заглоточный латеральный л. у. – *ln. retropharyngei lat.*
ниже крыла атланта, позади околоушной слюнной железы
- b. Заглоточный медиальный л. у. – *ln. retropharyngei med.*
на дорсомедиальной стенке глотки
- c. Подъязычный ростральный л. у. – *ln. hyoideus rostralis*
непостоянный, на латеральной поверхности большого рога подъязычной кости. Дренаж верхушки языка
- d. Подъязычный каудальный л. у. – *ln. hyoideus caudalis*
непостоянный, возле угла стилоглонда



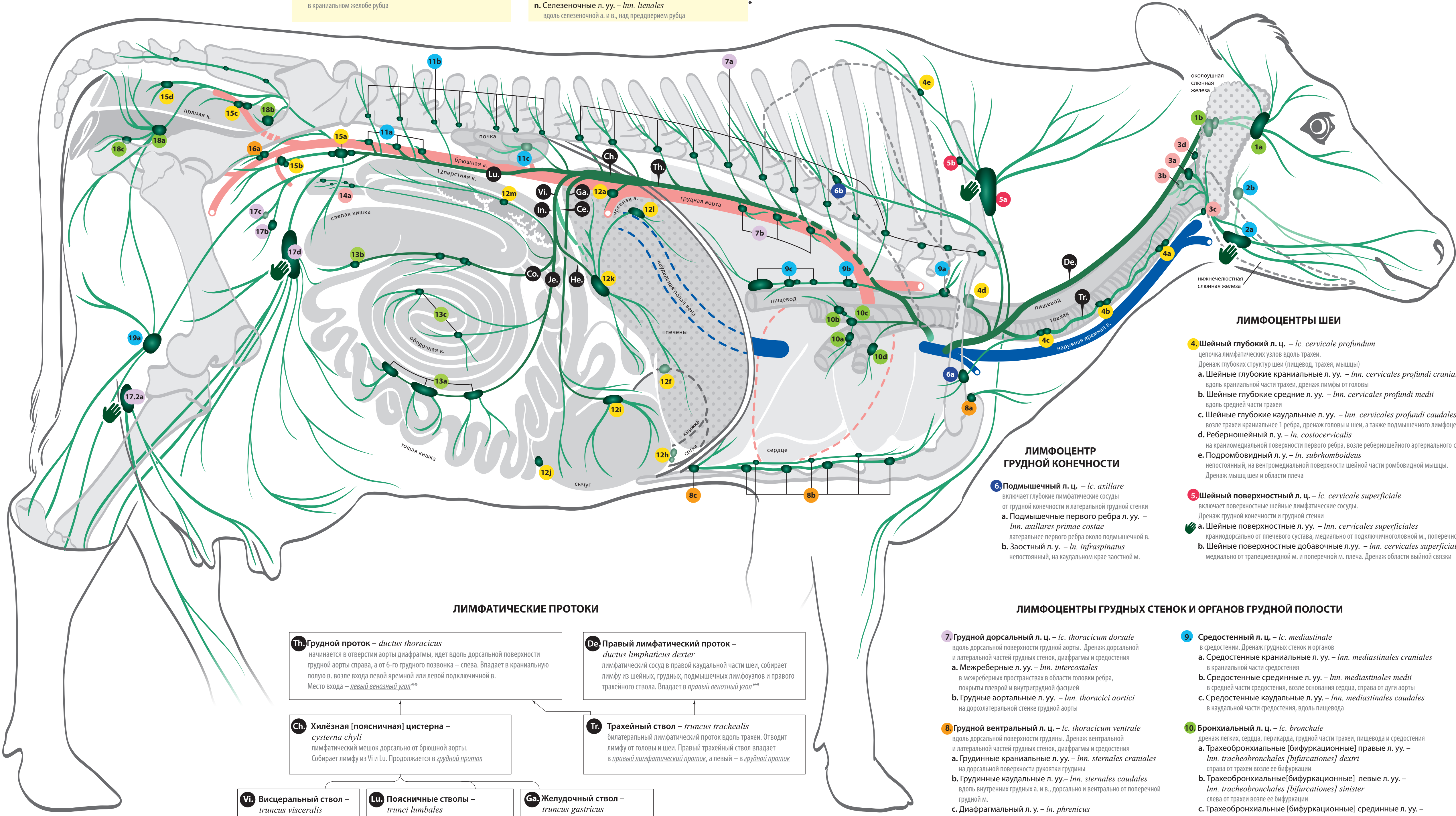

ЛИМФОЦЕНТРЫ ШЕИ

4. Шейный глубокий л. ц. – *lc. cervicale profundum*
цепочка лимфатических узлов вдоль трахеи. Дренаж глубоких структур шеи (пищевод, трахея, мышцы)
- a. Шейные глубокие краниальные л. уу. – *lnn. cervicales profundum craniales*
вдоль краниальной части трахеи, дренаж лимфы от головы
- b. Шейные глубокие средние л. уу. – *lnn. cervicales profundum medii*
вдоль средней части трахеи
- c. Шейные глубокие каудальные л. уу. – *lnn. cervicales profundum caudales*
возле трахеи краниальнее 1 ребра, дренаж головы и шеи, а также подмышечного лимфоцентра
- d. Реберношейный л. у. – *ln. costocervicalis*
на краиомедиальной поверхности первого ребра, возле реберношейного артериального ствола
- e. Подромбовидный л. у. – *ln. subrhomboides*
непостоянный, на вентромедиальной поверхности шейной части ромбовидной мышцы. Дренаж мышц шеи и области плеча
5. Шейный поверхностный л. ц. – *lc. cervicale superficiale*
включает поверхностные шейные лимфатические сосуды. Дренаж грудной конечности и грудной стенки
- a. Шейные поверхностные л. уу. – *lnn. cervicales superficiales*
краниодорсально от плечевого сустава, медиально от подключичного венозного м., поперечной м. плеча
- b. Шейные поверхностные добавочные л. уу. – *lnn. cervicales superficiales accessorii*
медиально от трапециевидной м. и поперечной м. плеча. Дренаж области вышней связки

ЛИМФОЦЕНТР ГРУДНОЙ КОНЕЧНОСТИ

6. Подмышечный л. ц. – *lc. axillare*
включает глубокие лимфатические сосуды от грудной конечности и латеральной грудной стенки
- a. Подмышечные первого ребра л. уу. – *lnn. axillares primae costae*
латеральнее первого ребра около подмышечной в.
- b. Заостный л. у. – *ln. infraspinitus*
непостоянный, на каудальном крае заостной м.

ЛИМФОЦЕНТРЫ ГРУДНЫХ СТенок И ОРГАНОВ ГРУДНОЙ ПОЛОСТИ

7. Грудной дорсальный л. ц. – *lc. thoracicum dorsale*
вдоль дорсальной поверхности грудной аорты. Дренаж дорсальной и латеральной частей грудных стенок, диафрагмы и средостения
- a. Межреберные л. уу. – *lnn. intercostales*
в межреберных пространствах в области головки ребра, покрыты плеврой и внутригрудной фасцией
- b. Грудные аортальные л. уу. – *lnn. thoracici aortici*
на дорсолатеральной стенке грудной аорты
8. Грудной вентральный л. ц. – *lc. thoracicum ventrale*
вдоль дорсальной поверхности грудной аорты. Дренаж вентральной и латеральной частей грудных стенок, диафрагмы и средостения
- a. Грудные краниальные л. уу. – *lnn. sternaes craniales*
на дорсальной поверхности рукоятки грудной
- b. Грудные каудальные л. уу. – *lnn. sternaes caudales*
вдоль внутренних грудных а. и в., дорсально и вентрально от поперечной грудной м.
- c. Диафрагмальный л. у. – *ln. phrenicus*
возле грудничной части диафрагмы
9. Средостенный л. ц. – *lc. mediastinale*
в средостении. Дренаж грудных стенок и органов
- a. Средостенные краниальные л. уу. – *lnn. mediastinales craniales*
в краниальной части средостения
- b. Средостенные средние л. уу. – *lnn. mediastinales medii*
в средней части средостения, возле основания сердца, справа от дуги аорты
- c. Средостенные каудальные л. уу. – *lnn. mediastinales caudales*
в каудальной части средостения, вдоль пищевода
10. Бронхиальный л. ц. – *lc. bronchale*
дренаж легких, сердца, перикарда, грудной части трахеи, пищевода и средостения
- a. Трахеобронхиальные [бифуркационные] правые л. уу. – *lnn. tracheobronchales [bifurcationes] dextri*
справа от трахеи возле ее бифуркации
- b. Трахеобронхиальные [бифуркационные] левые л. уу. – *lnn. tracheobronchales [bifurcationes] sinister*
слева от трахеи возле ее бифуркации
- c. Трахеобронхиальные [бифуркационные] срединные л. уу. – *lnn. tracheobronchales [bifurcationes] medii*
каудодорсально от бифуркации трахеи
- d. Трахеобронхиальные краниальные л. уу. – *lnn. tracheobronchales craniales*
под трахейным бронхом
- e. Легочные л. уу. – *lnn. pulmonales*
непостоянные, внутри легочной ткани возле главных бронхов

ЛИМФАТИЧЕСКИЕ ПРОТОКИ



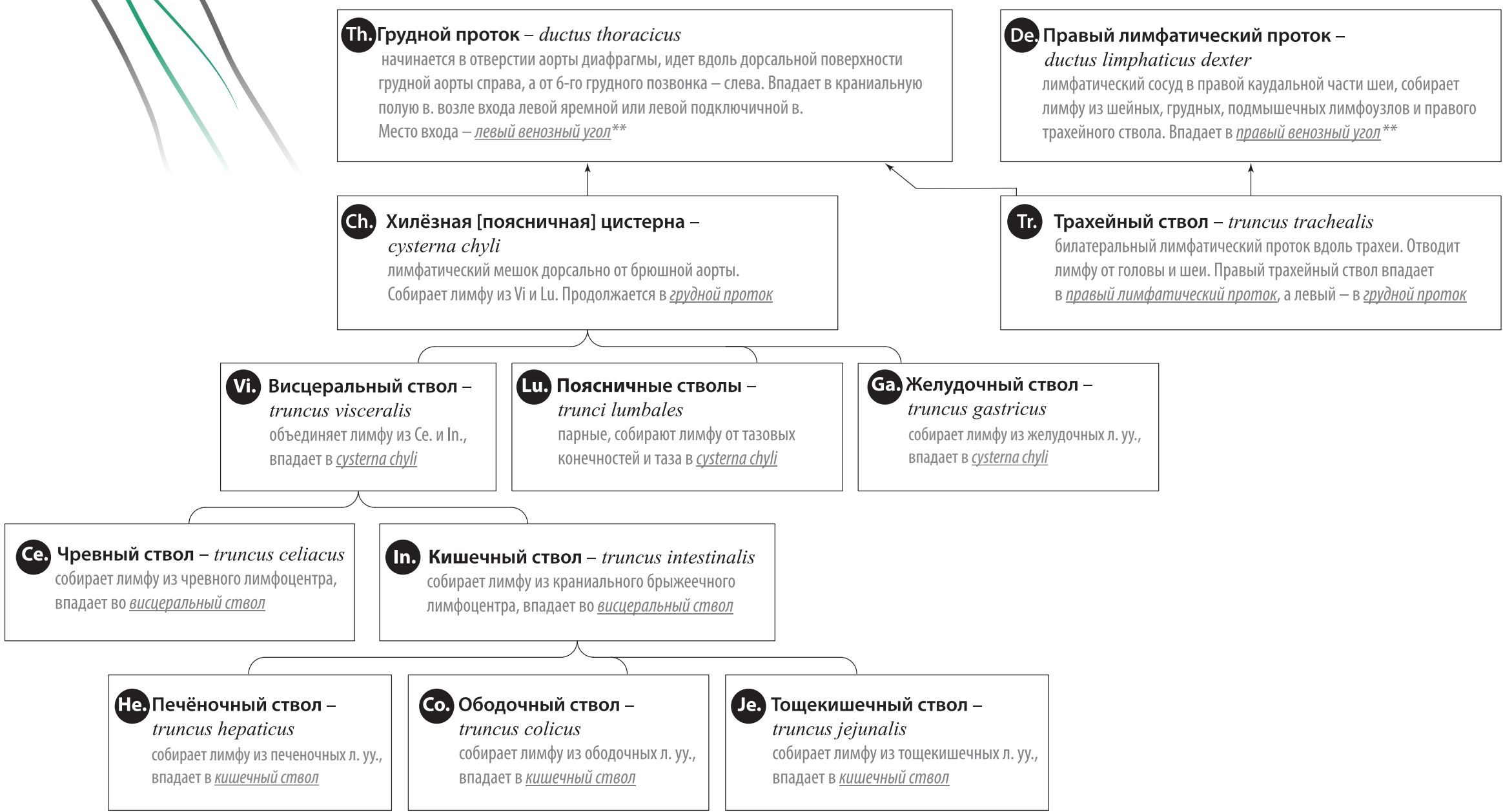

👉 пальпируемые лимфоузлы

* лимфоузлы отсутствуют на схеме

** венозный угол - место соединения подключичной вены и ствола яремных вен